

## Diagnóstico diferencial de implantes intestinales: decíduosis peritoneal

### Differential diagnosis of intestinal implants: peritoneal decidualosis

Marta Santidrián Zurbano<sup>1,2</sup>, Mohamed Hassin Mohamed Chairi<sup>1,2</sup>, Patricia Díaz Ríos<sup>1</sup>

Gestante de 43 años, sin antecedentes de interés, sometida a cesárea urgente por pérdida del bienestar fetal. Durante la intervención se evidencia siembra de vesículas milimétricas en la serosa intestinal de un segmento de unos 15 cm de íleon terminal.

Ante este hallazgo se envía muestra para estudio anatomopatológico. El resultado informa de deci-

duosis peritoneal.

Se trata de una entidad benigna originada por la acción de la progesterona sobre las células mesenquimales subcelómicas durante el embarazo, generando una metaplasia inducida de las mismas. Se trata de un proceso asintomático que suele evolucionar a la regresión espontánea tras el parto.

<sup>1</sup>Hospital Universitario Virgen de las Nieves.

<sup>2</sup>Instituto de Investigación Biosanitaria de Granada Granada, España.

Recibido el 2023-01-29 y aceptado para publicación el 2023-02-19.

**Correspondencia a:**

Dra. Marta Santidrián Zurbano  
[martasantidrianzurbano@gmail.com](mailto:martasantidrianzurbano@gmail.com)

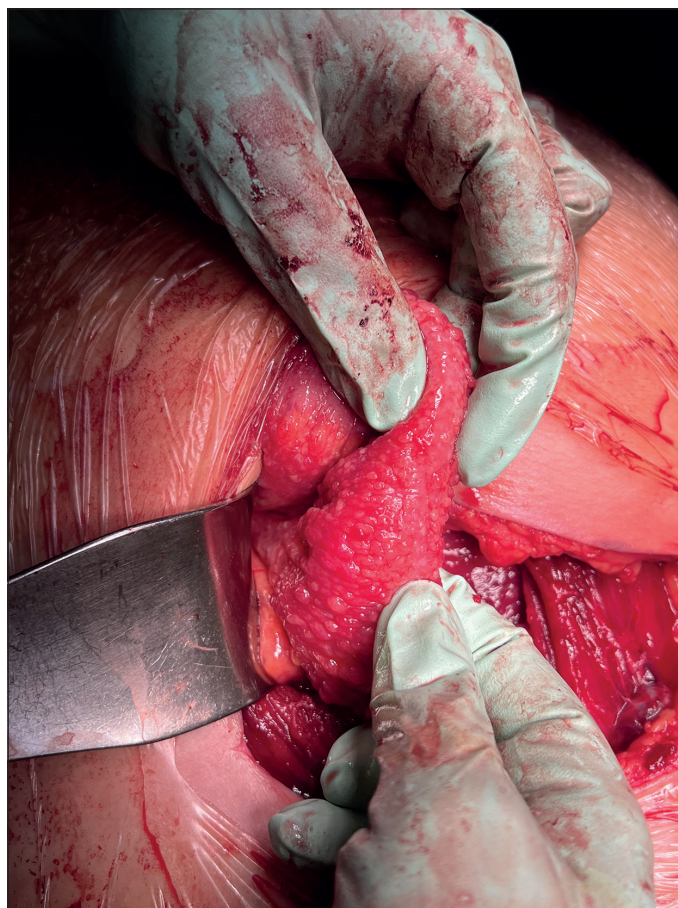

**Figura 1.** Hallazgo intraoperatorio, vesículas milimétricas en la serosa intestinal.

**IMÁGENES Y CIRUGÍA****Bibliografía**

---

1. Casanova J, Jurgiel J, Henriques V, Nabais H, Pinto LV, Cunha JF. Peritoneal decidualosis mimicking peritoneal carcinomatosis: A case report. *Gynecol Oncol Rep.* 2021;37:100827. doi: 10.1016/j.gore.2021.100827.
2. Torres-Ugalde BA, Mendoza-Reyes E, Sandoval-Mejía A, Reyes-Hernández MU. Decidualosis peritoneal difusa que en el embarazo simula carcinomatosis: reporte de un caso. *Ginecol Obstet Mex.* 2021;89:721-6. <https://doi.org/10.24245/gom.v89i9.5093>