

Retroneumoperitoneo secundario a rotura ureteral iatrogénica por sondaje vesical

Retropneumoperitoneum secondary to iatrogenic ureteral rupture due to bladder catheterisation

Patricia Díaz Ríos¹, Mohamed Hassin Mohamed Chairi^{1,2}, Marta Santidrián Zurbano¹

Paciente mujer de 83 años hipertensa, diabética y con antecedentes de una amputación abdominopelvica que se interviene de forma urgente por obstrucción secundaria a neoplasia de colon ascendente con visualización en escáner abdominal de retroneumoperitoneo adyacente al uréter derecho (Figura 1).

Durante la intervención se evidencia rotura del uréter derecho con salida del globo de la sonda vesical a retroperitoneo, sin signos de perforación visceral (Figura 2). Se realiza hemicolectomía derecha, reparación ureteral y colocación de catéter doble J, falleciendo al quinto día postoperatorio por fracaso renal agudo y sepsis por fuga urinaria.

La rotura ureteral es una complicación infrecuente pero que puede ocasionar graves consecuencias, siendo su principal causa la iatrogenia.

La rotura ureteral es una complicación infrecuente pero que puede ocasionar graves consecuencias, siendo su principal causa la iatrogenia.

¹Servicio de Cirugía General y del Aparato Digestivo. Hospital Universitario Virgen de las Nieves.

²Instituto de Investigación Biosanitaria de Granada. Granada, España.

Recibido el 2023-06-12 y aceptado para publicar el 2023-07-03.

Correspondencia a:

Dra. Patricia Díaz R.
diazriospatric@gmail.com

E-ISSN 2452-4549

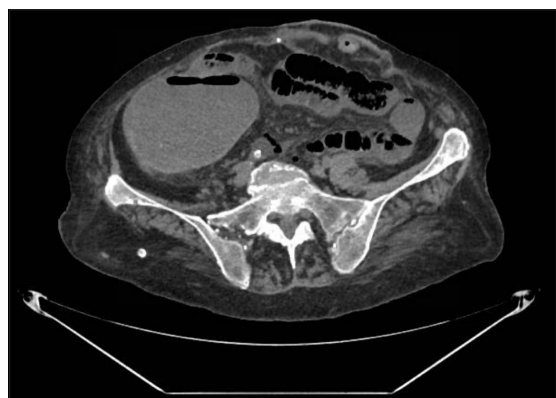

Figura 1. TAC de abdomen con visualización de burbujas de neumoperitoneo adyacentes a uréter derecho.

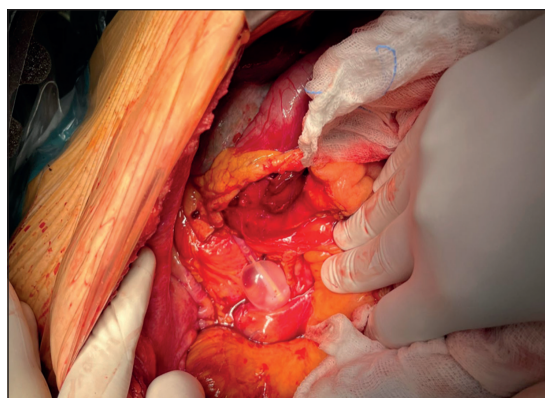

Figura 2. Globo de sonda vesical en retroperitoneo

Bibliografía

1. Córdoba López A, Bueno Álvarez-Arenas I, Monterrubio Villar J, Corcho Sánchez G. Sepsis y rotura espontánea de la vía excretora renal.

A propósito de un caso. Emergencias 2002;14:107-11.

2. Martínez-Vieira A, Valera-Sánchez Z, Sousa-Vaquero JM, Palacios-González C, García-Poley A, Bernal-Bellido C, et al. Rotura ureteral

iatrogénica de causa inusual. Cir Esp. [Internet] 2005;78:109-11. Disponible en: <https://www.elsevier.es/es-revista-cirugia-espanola-36-articulo-rotura-ureteral-iatrogenica-causa-inusual-13077505>.