

GIST gástrico gigante: reporte de caso de un tumor del estroma gastrointestinal inusual

Giant gastric GIST: case report of an unusual gastrointestinal stromal tumour

José Luis Maestro de Castro¹, Sandra Veleda Belanche¹, David Pacheco Sánchez¹

Paciente mujer de 75 años que consulta por masa abdominal de meses de evolución asociada a dolor y pérdida de peso. Se realiza TC toracoabdominal (Figura 1) donde se objetiva una gran masa intraabdominal, sólida, de 22 x 18 cm que ocupa gran parte de la cavidad abdominal que contacta ampliamente con el estómago.

Se biopsia la lesión, confirmándose el diagnóstico de GIST. En comité multidisciplinar se decide tratamiento quirúrgico, realizándose la resección de la lesión mediante una gastrectomía atípica (Figura 2).

Los GIST son tumores mesenquimales infrecuentes, con una prevalencia de en torno al 3%. Su localización más frecuente en el estómago, siendo

¹Hospital Universitario Río Hortega, Valladolid, España.

Recibido el 2025-03-27 y aceptado para publicación el 2025-04-07

Correspondencia a:

Dr. José Luis Maestro de Castro
jmaestro9191@gmail.com

E-ISSN 2452-4549



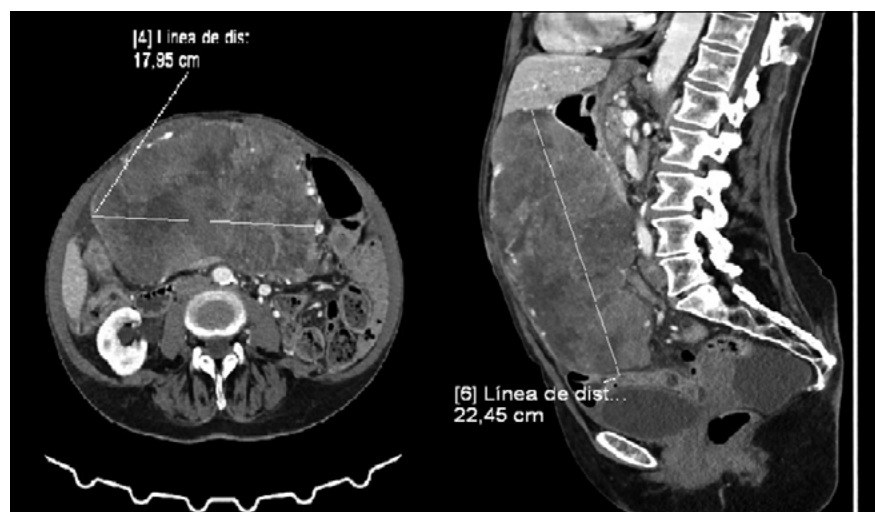

Figura 1. TC que muestra gran masa intraabdominal.



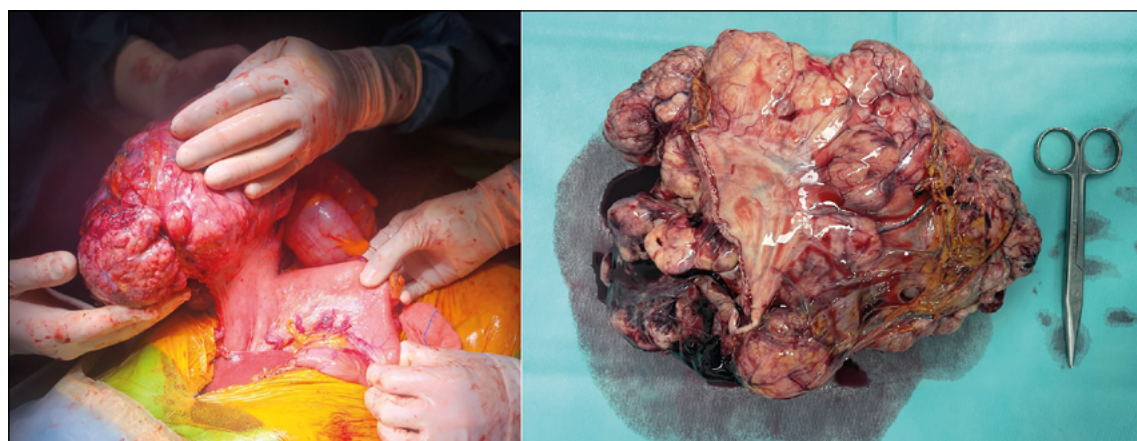

Figura 2. Aspecto de la lesión.

diagnosticados frecuentemente de forma incidental al tratarse de lesiones asintomáticas, salvo cuando alcanzan un tamaño significativo, pudiendo presentar hemorragias, clínica obstructiva o incluso la ruptura espontánea del mismo¹.

Aquellos pacientes con GIST mayores de 2 cm presentan un mayor riesgo metastásico, pudiendo llegar hasta un 86% en lesiones mayores de 10 cm,

por lo que el tratamiento de elección en estos casos es la resección quirúrgica².

Rol

- José Luis Maestro: conceptualización, metodología, redacción, revisión y edición.
- Sandra Veleda: revisión y edición.
- David Pacheco: revisión y edición.

Bibliografía

- | | | |
|---|---|--|
| <p>1. Sacerdoțianu VM, Mirea CS, Popa P, Gheonea DI, Foarță MC, Matei M, et al. Giant exophytic gastrointestinal stromal tumor (GIST)</p> | <p>causing gastric outlet obstruction: case report and review of literature. Rom J Morphol Embryol. 2023;64(4):595-601. doi: 10.47162/RJME.64.4.17.</p> <p>2. Jacobson BC, Bhatt A, Greer KB,</p> | <p>Lee LS, Park WG, Sauer BG, et al. ACG Clinical Guideline: Diagnosis and Management of Gastrointestinal Subepithelial Lesions. The American Journal of GASTROENTEROLOGY. 2023;118.</p> |
|---|---|--|